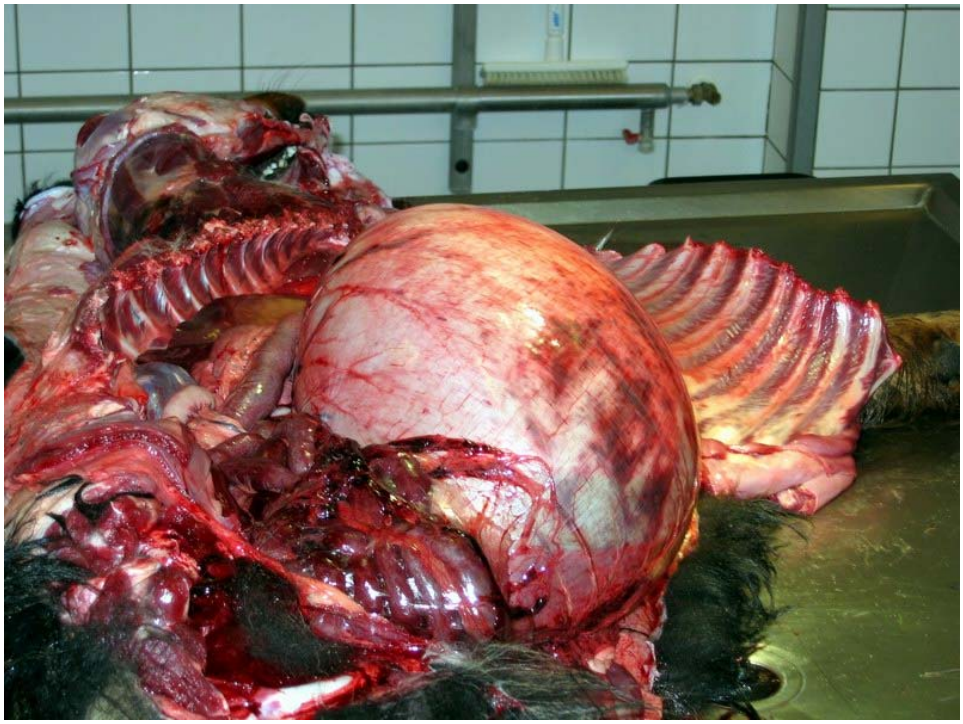

Abb1: Rückwärtige Ansicht des gedrehten Hundemagens

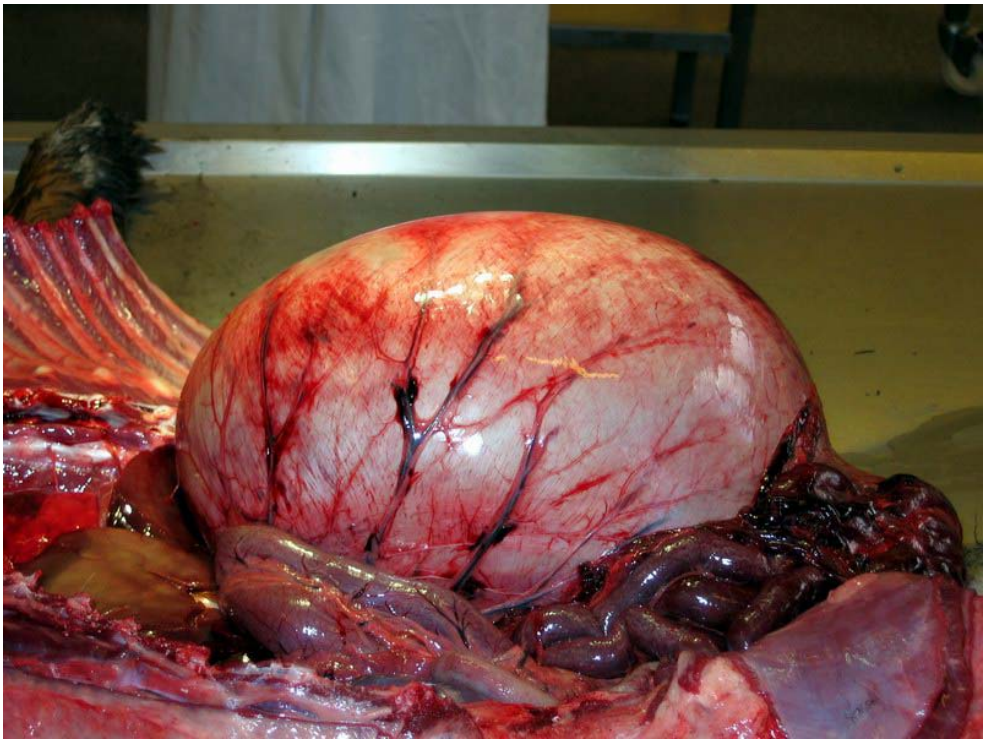

Abb. 2: Detailaufnahme des gedrehten Hundemagens

Abb. 3: Vorderansicht des gedrehten Hundemagens

Abb. 4: Obduzierter verendeter Berner Sennenhund