

Leistungstark
Aktiv
Verbraucherorientiert
Ehrlich
Schlagkräftig

Unklare Veränderungen bei Wildtieren aus Niedersachsen?!

Wir untersuchen für Sie!

Wer? Fachtierärzte und Biologen
des LVI Braunschweig/Hannover

Wo? Eintrachtweg 17, 30173 Hannover

Kontakt: 0511-28897-0
poststelle.vi-h@laves.niedersachsen.de

Kaninchenpest (Myxomatose)



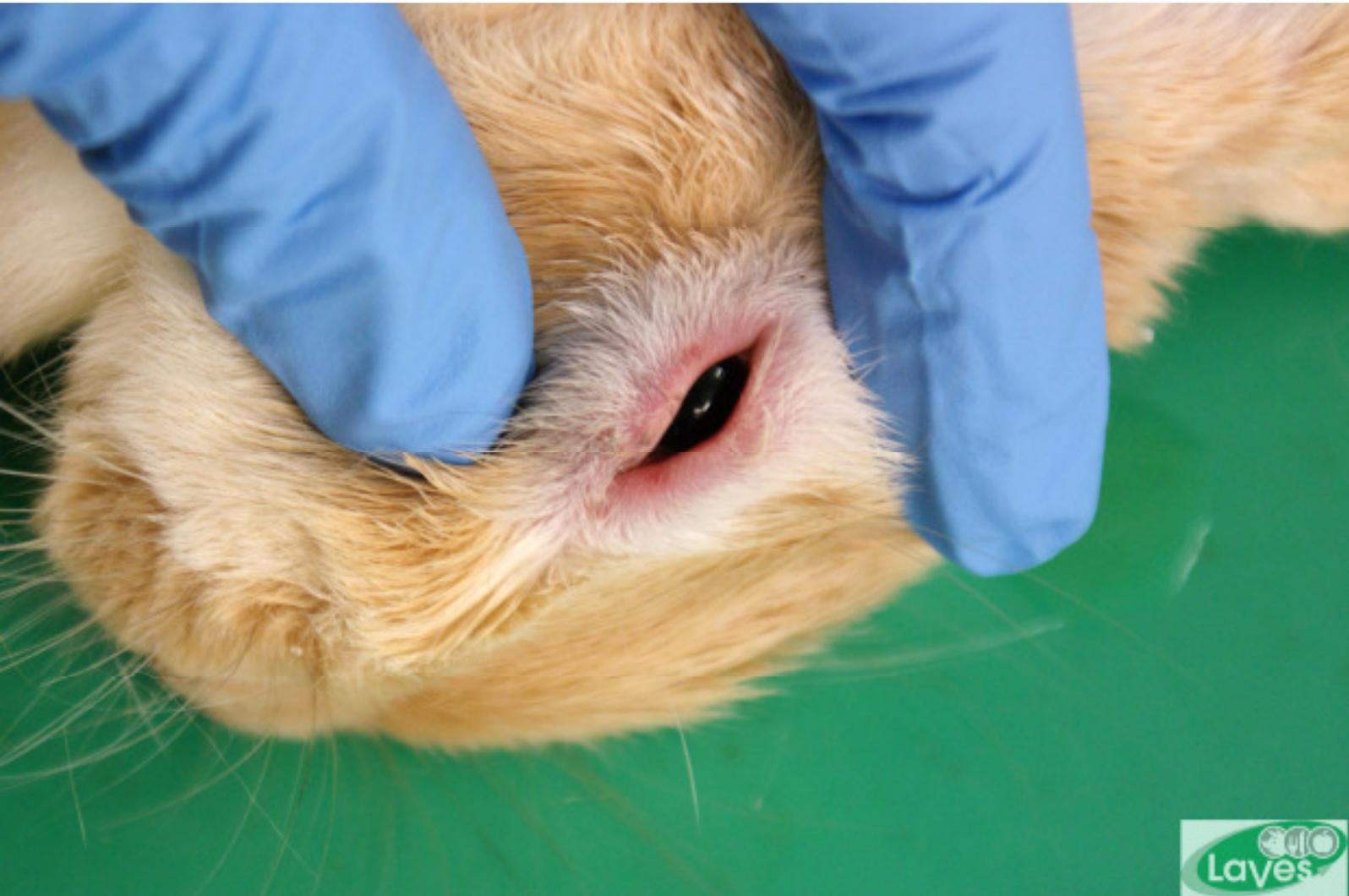

Schwellung der Augenlider eines
Kaninchens

Kaninchenpest (Myxomatose)



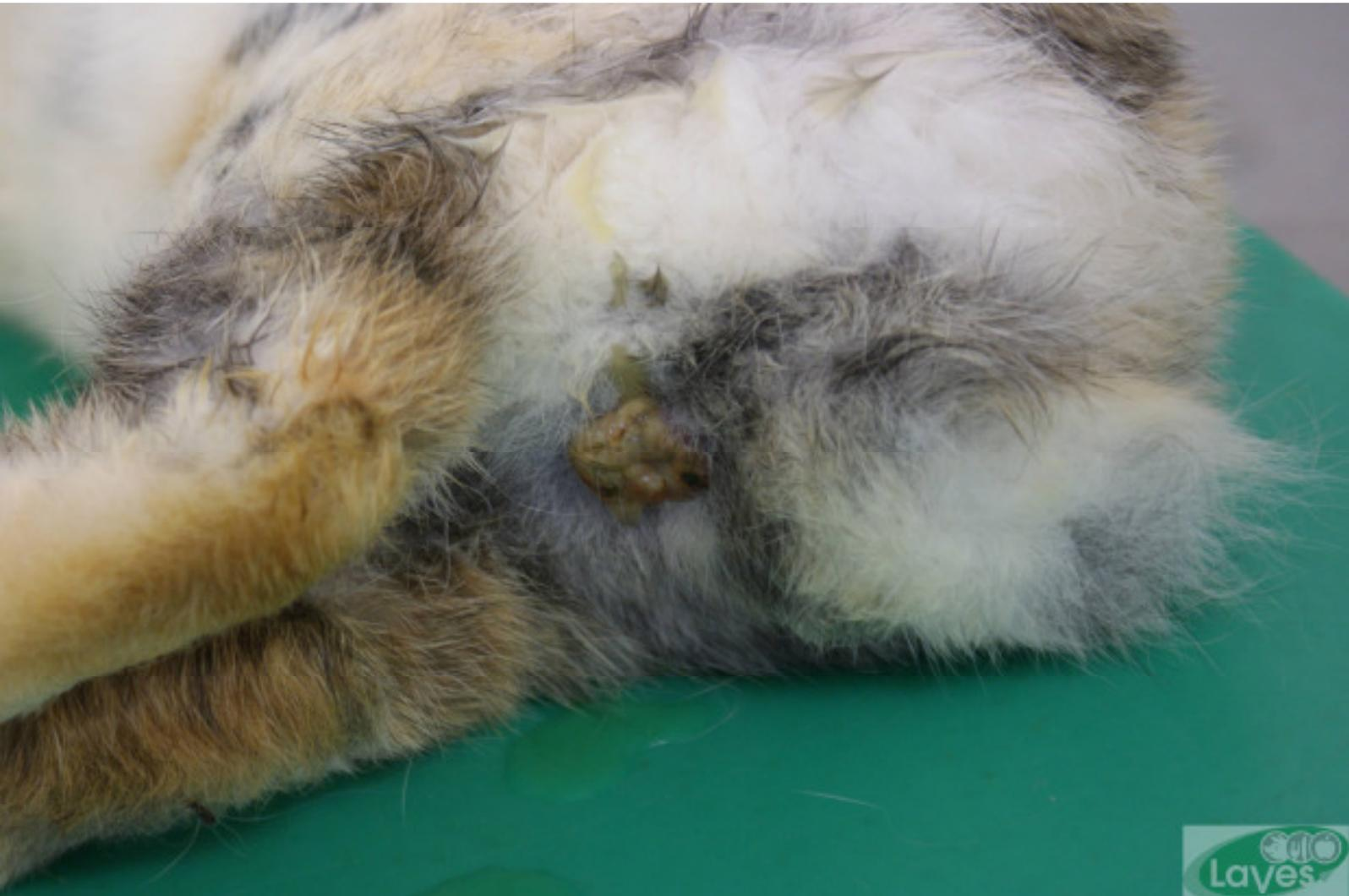

Schwellung des äußeren Genitale
eines weiblichen Kaninchens

Kokzidiose

Eröffneter Dünndarm



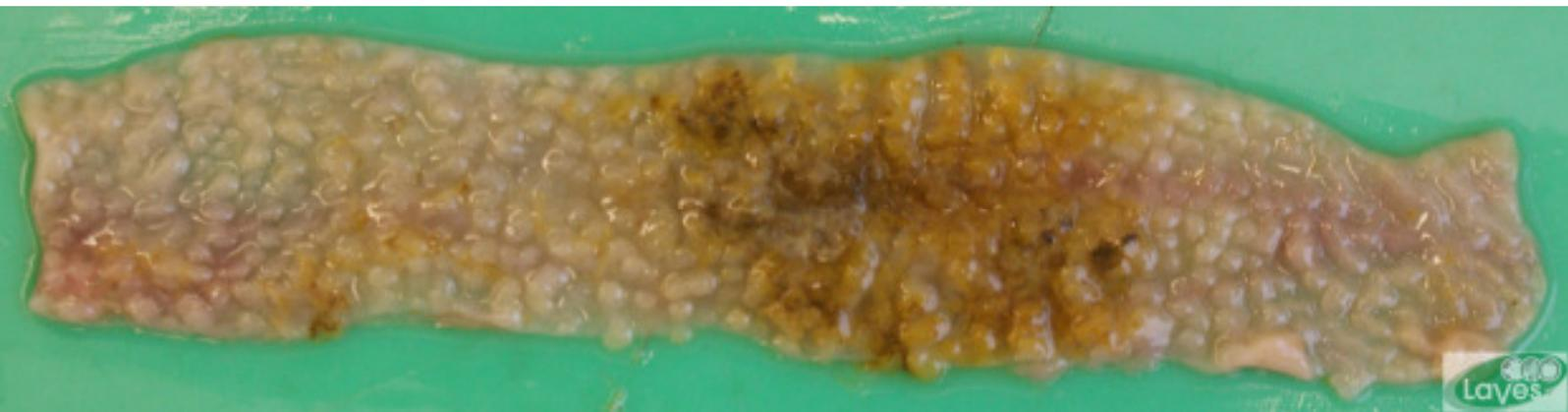

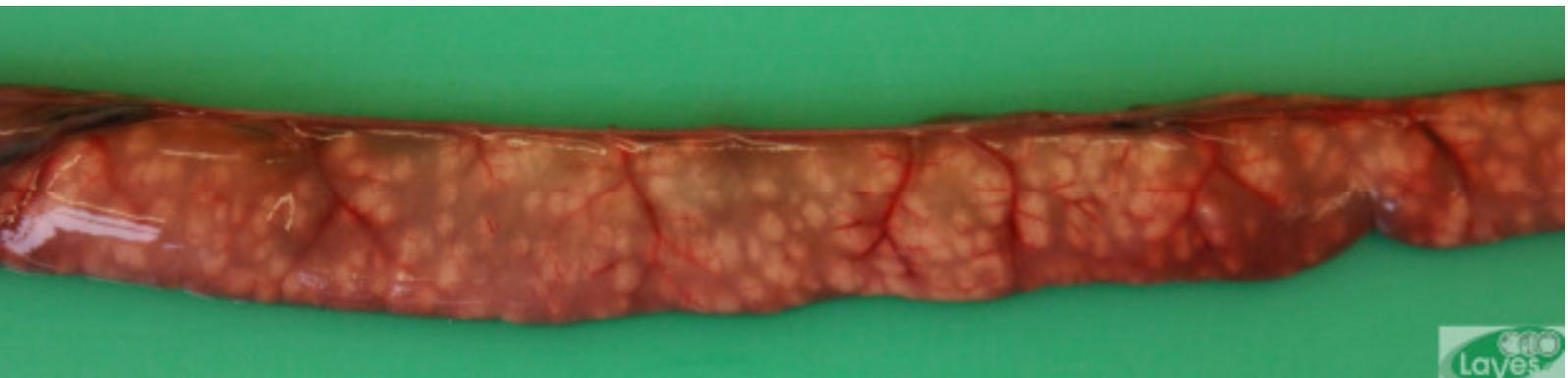

Geschlossener Dünndarm

Schleimhautverdickungen im
Dünndarm eines Hasen

Mukoide Enteropathie



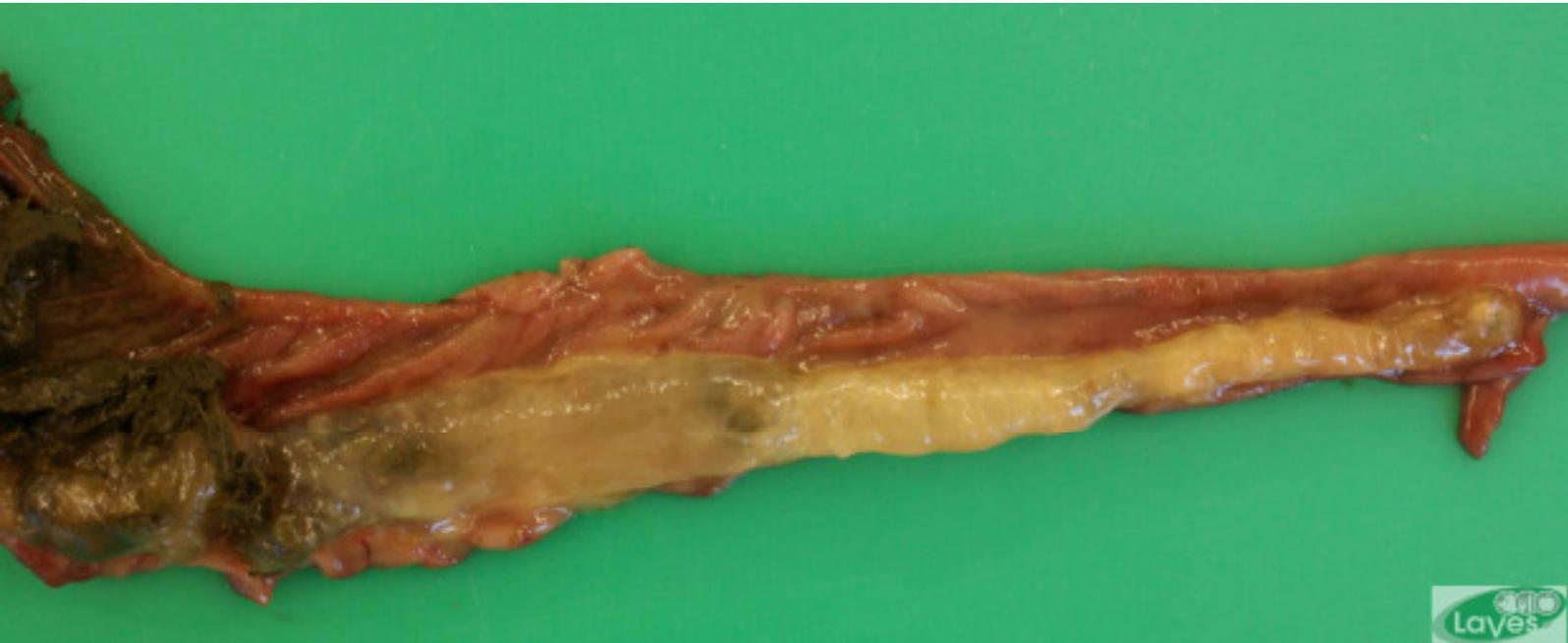

Schleimige Massen im Dünndarm eines Hasen

European Brown Hare Syndrome



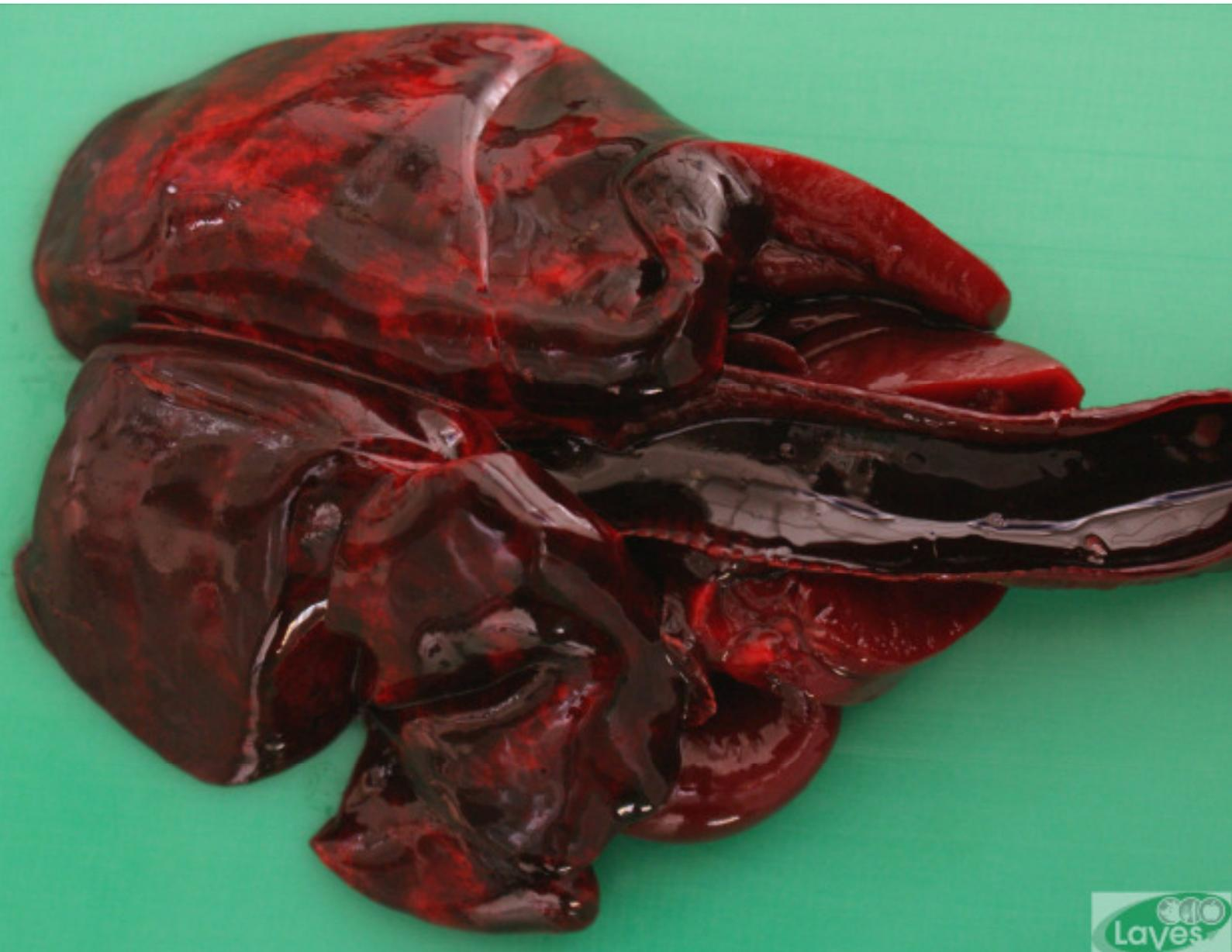

Blutungen in Lunge und Luftröhre eines Hasen

European Brown Hare Syndrome



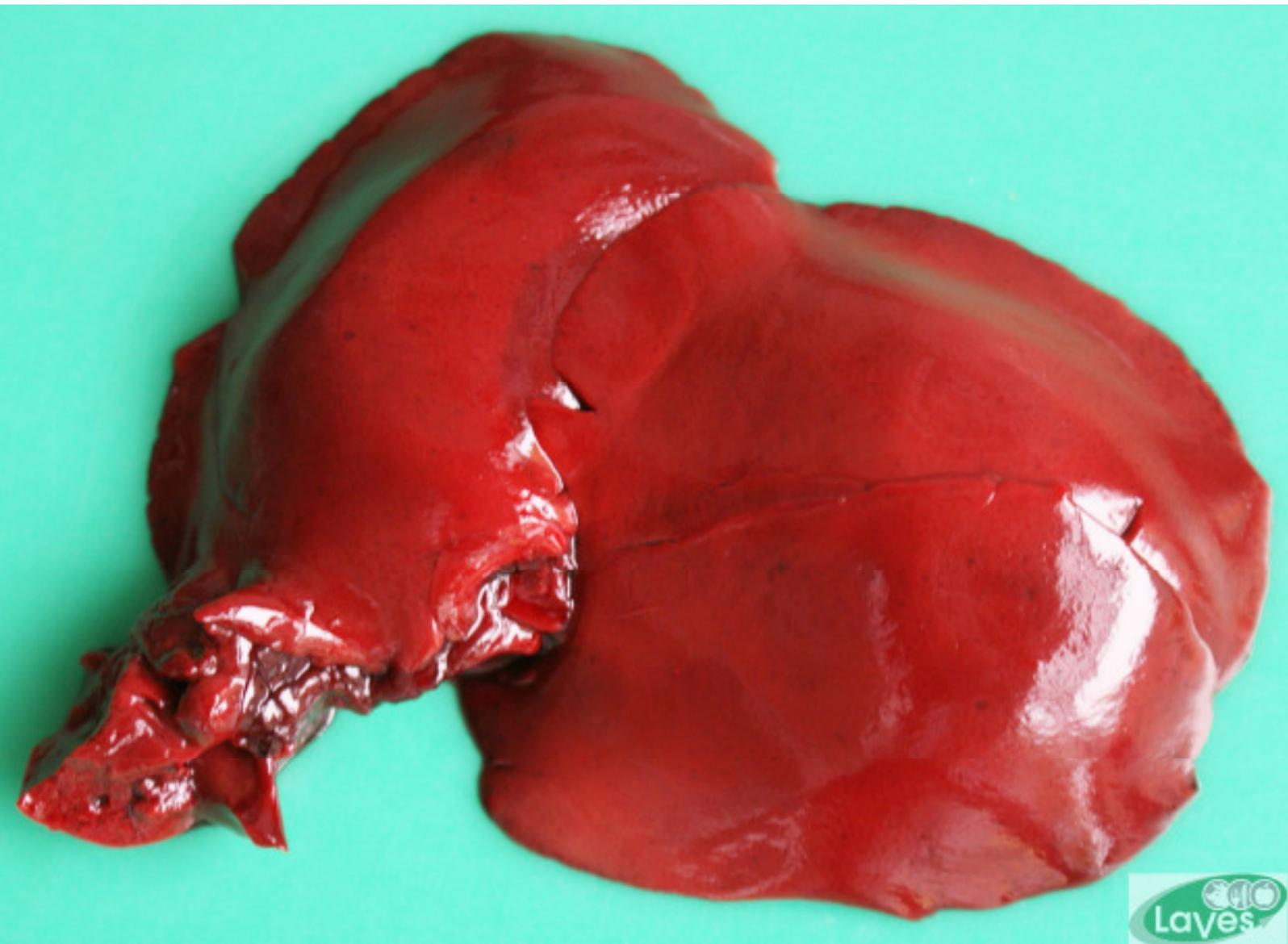

Blutungen und Zelluntergänge in der Leber eines Hasen

Pseudotuberkulose



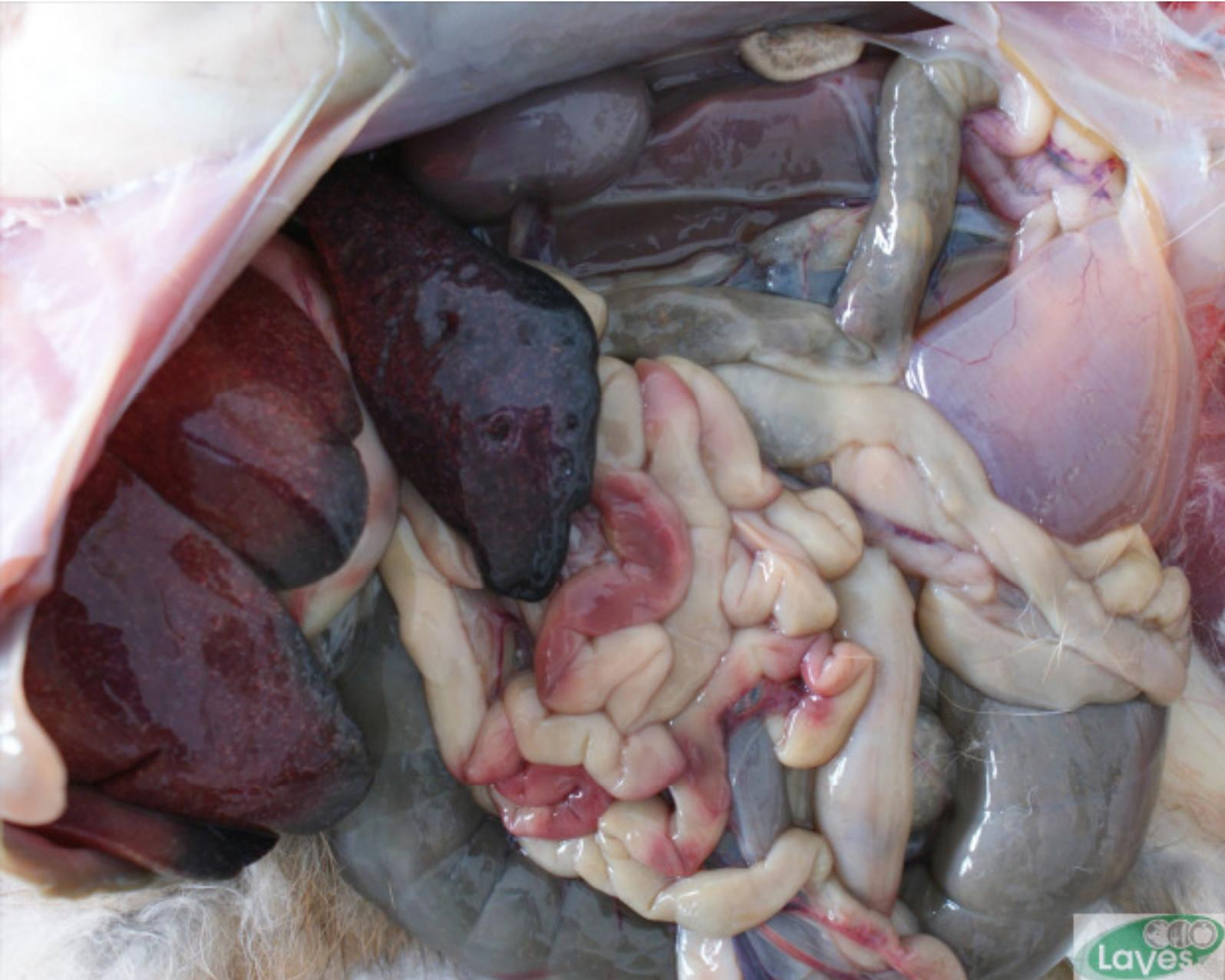

Zelluntergänge in der Leber und Milz eines Hasen
mit einer *Yersinia pseudotuberculosis* Infektion

Bauchhöhlenträchtigkeit



Verkalkter Fetus bei Bauchhöhlenträchtigkeit einer Häsin

Waschbärspulwurm



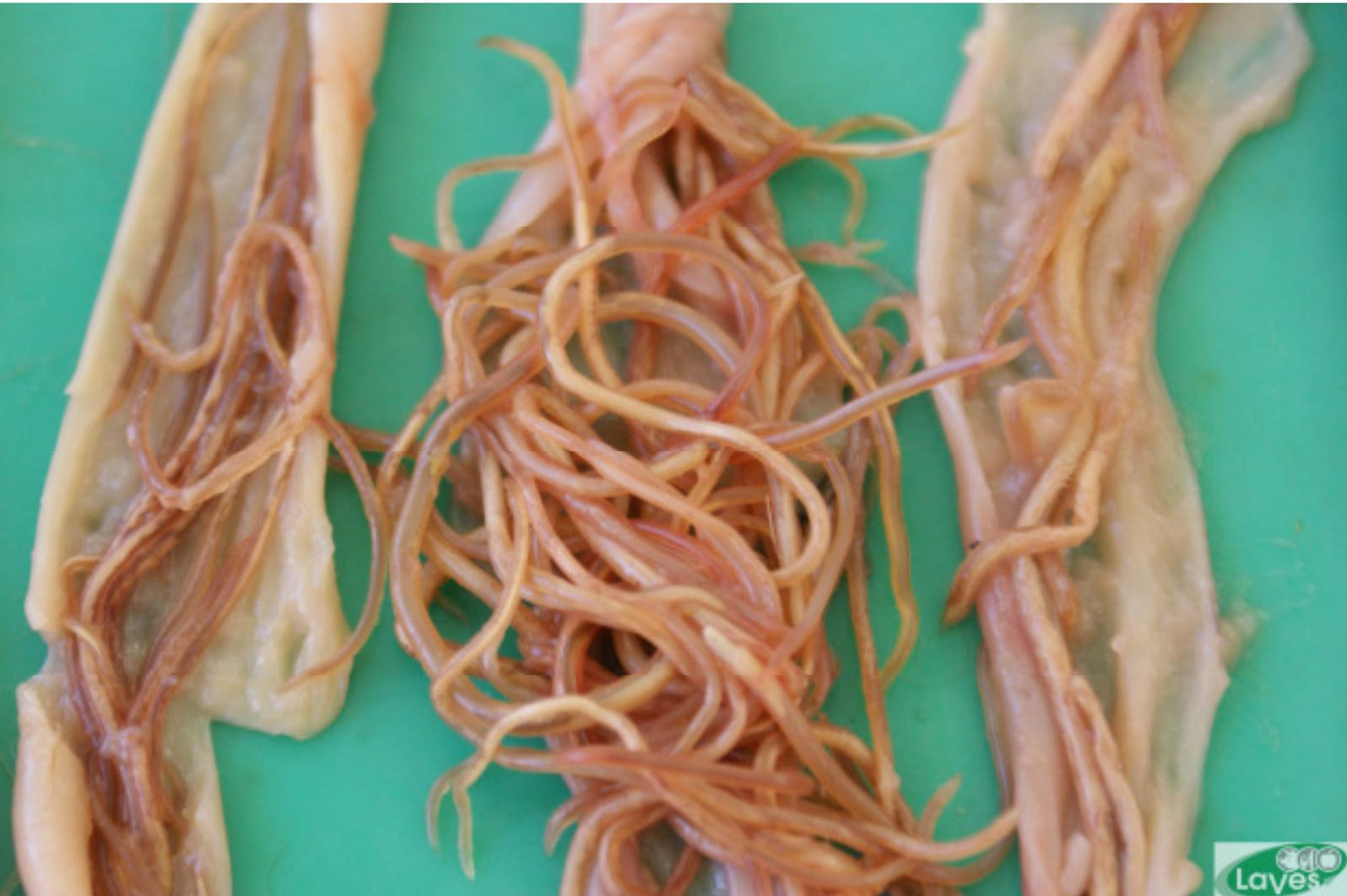

Waschbärspulwurm im Dünndarm
eines Waschbären

Rehdasselfliege



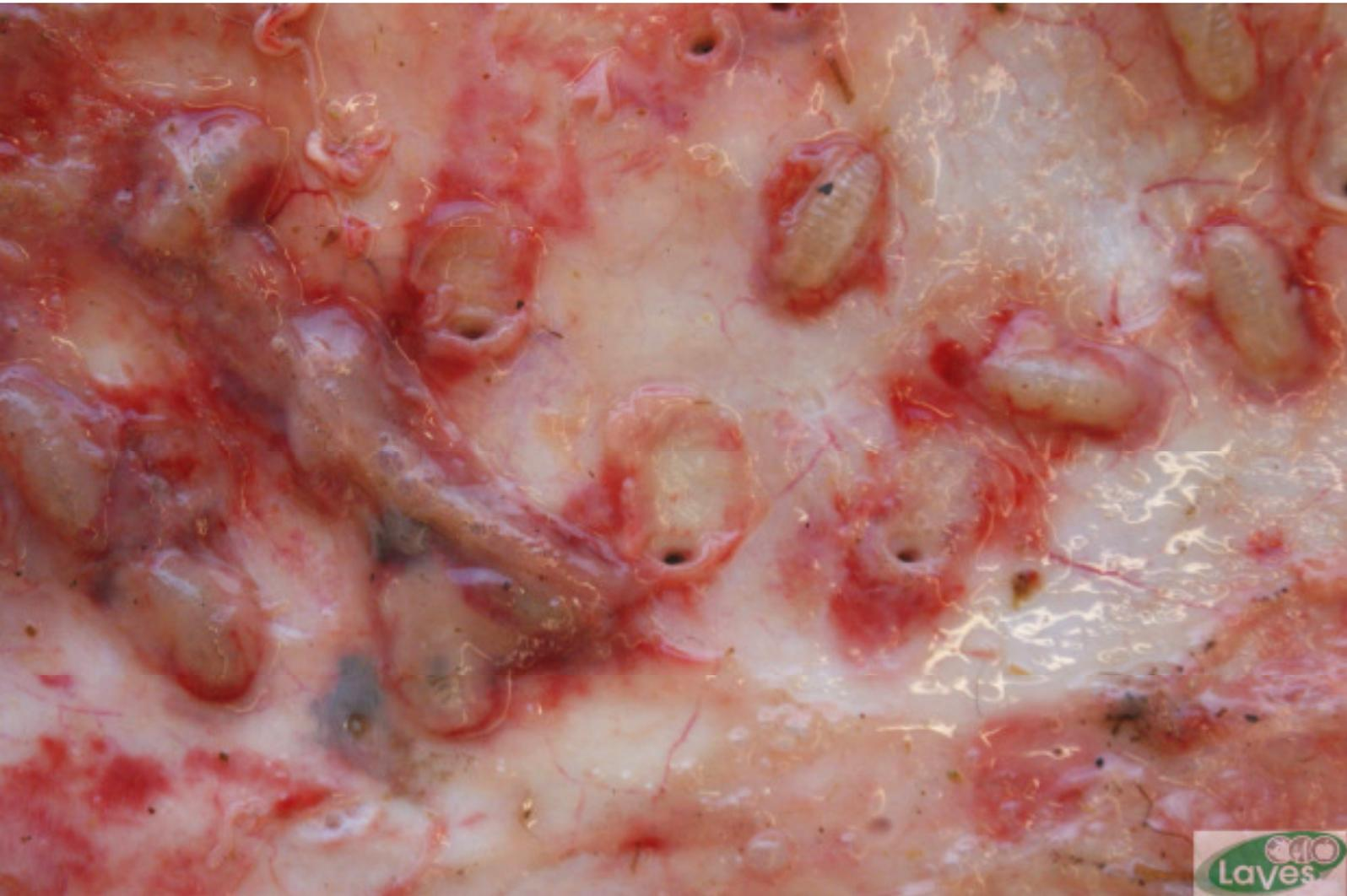

Unterseite der Decke eines Rehs mit Larven und ihren Atemöffnungen

Leberegelbefall



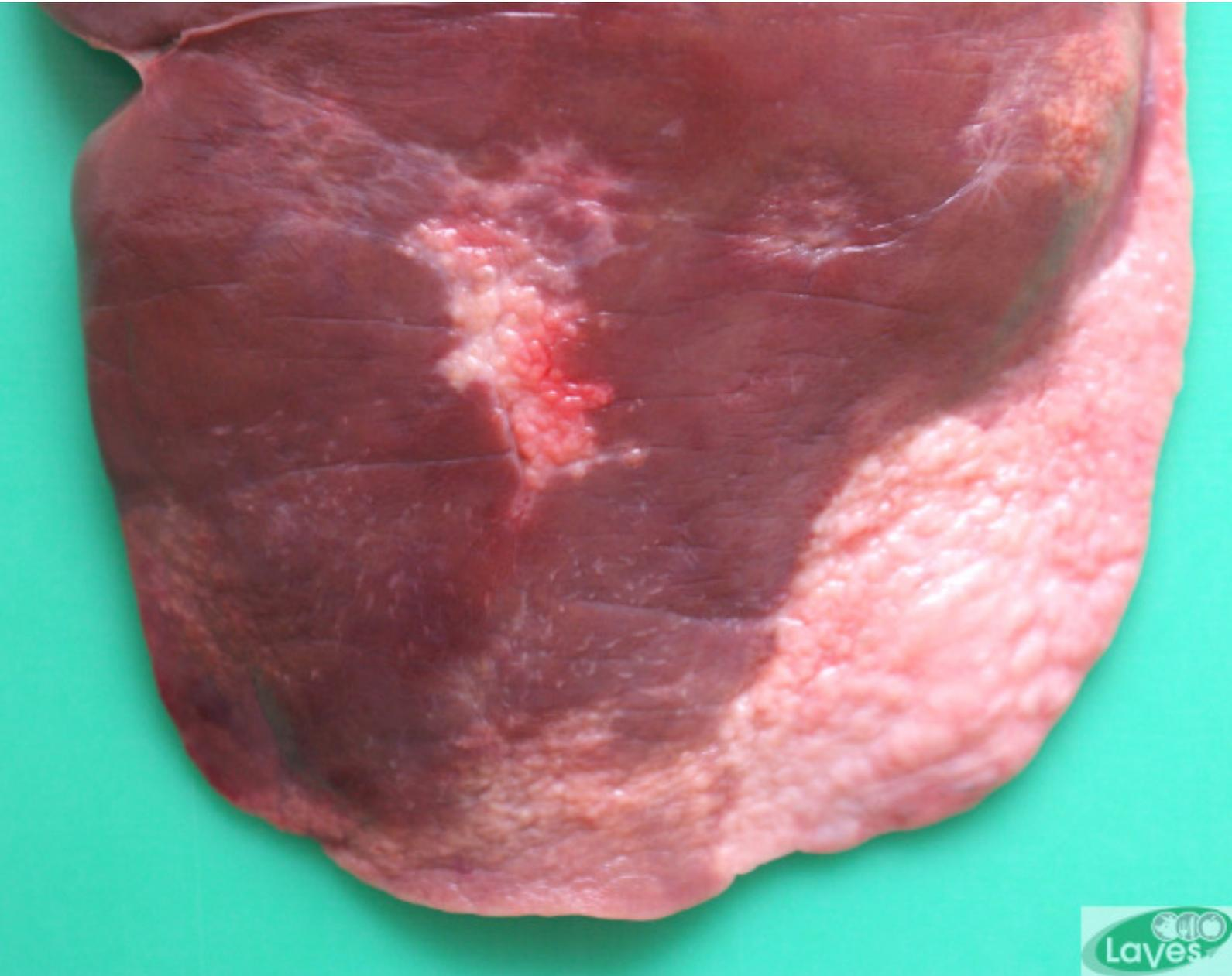

Leber eines Rehs mit Leberegelbefall

Großer Leberegel



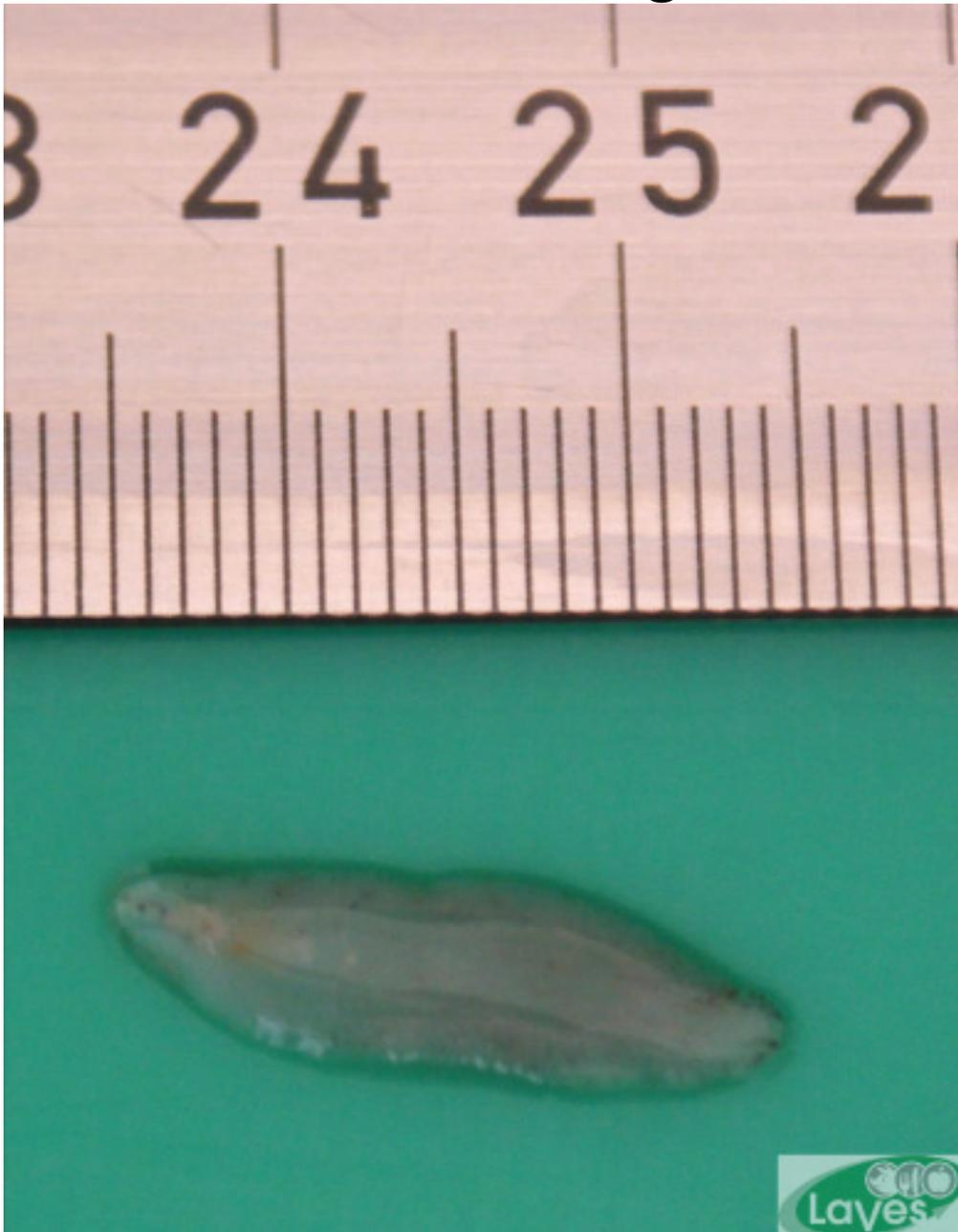

Nahaufnahme eines Leberegels

Rachenbremsen



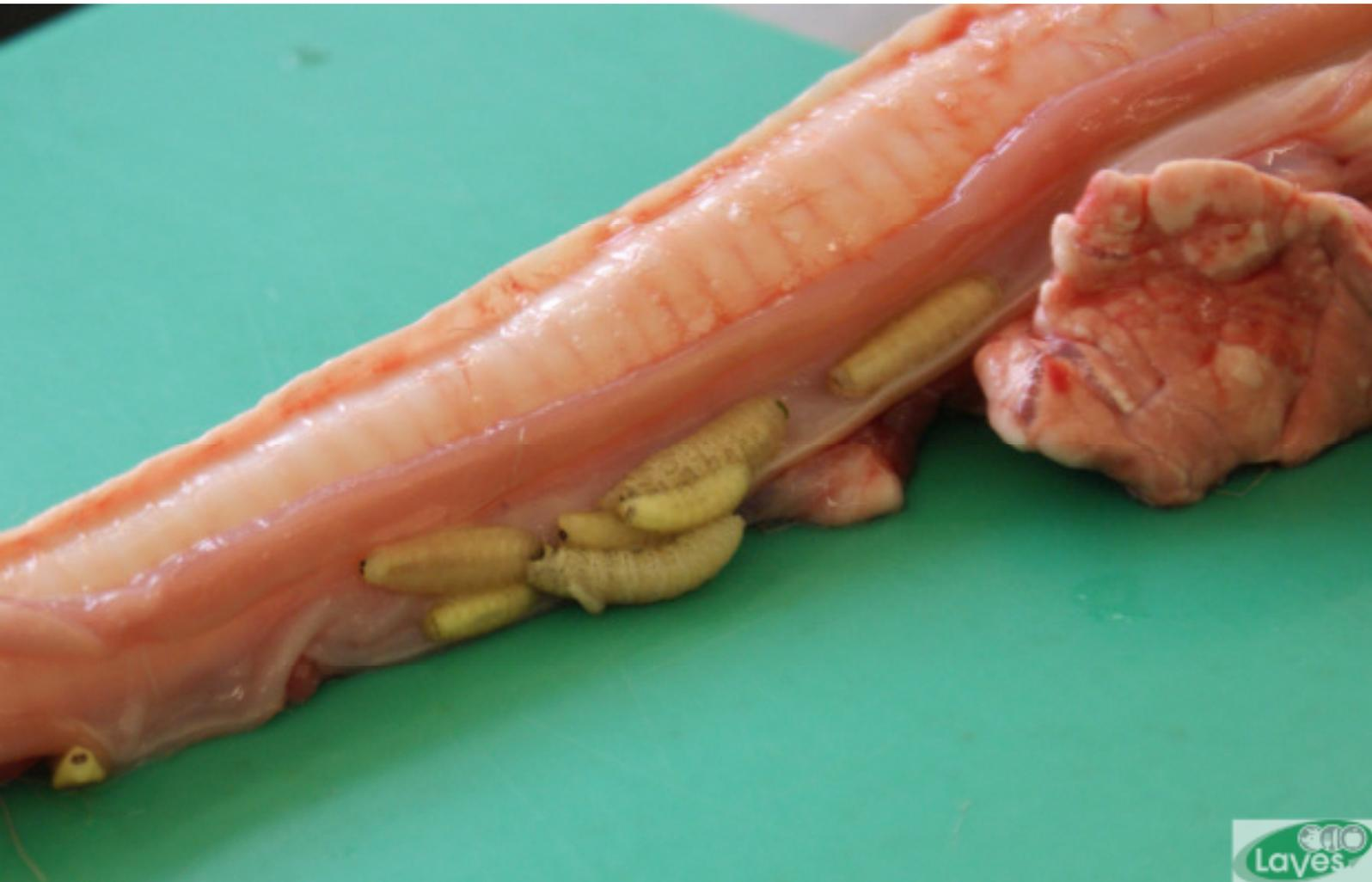

Larven in der Speiseröhre eines Rehs

Lungenwürmer



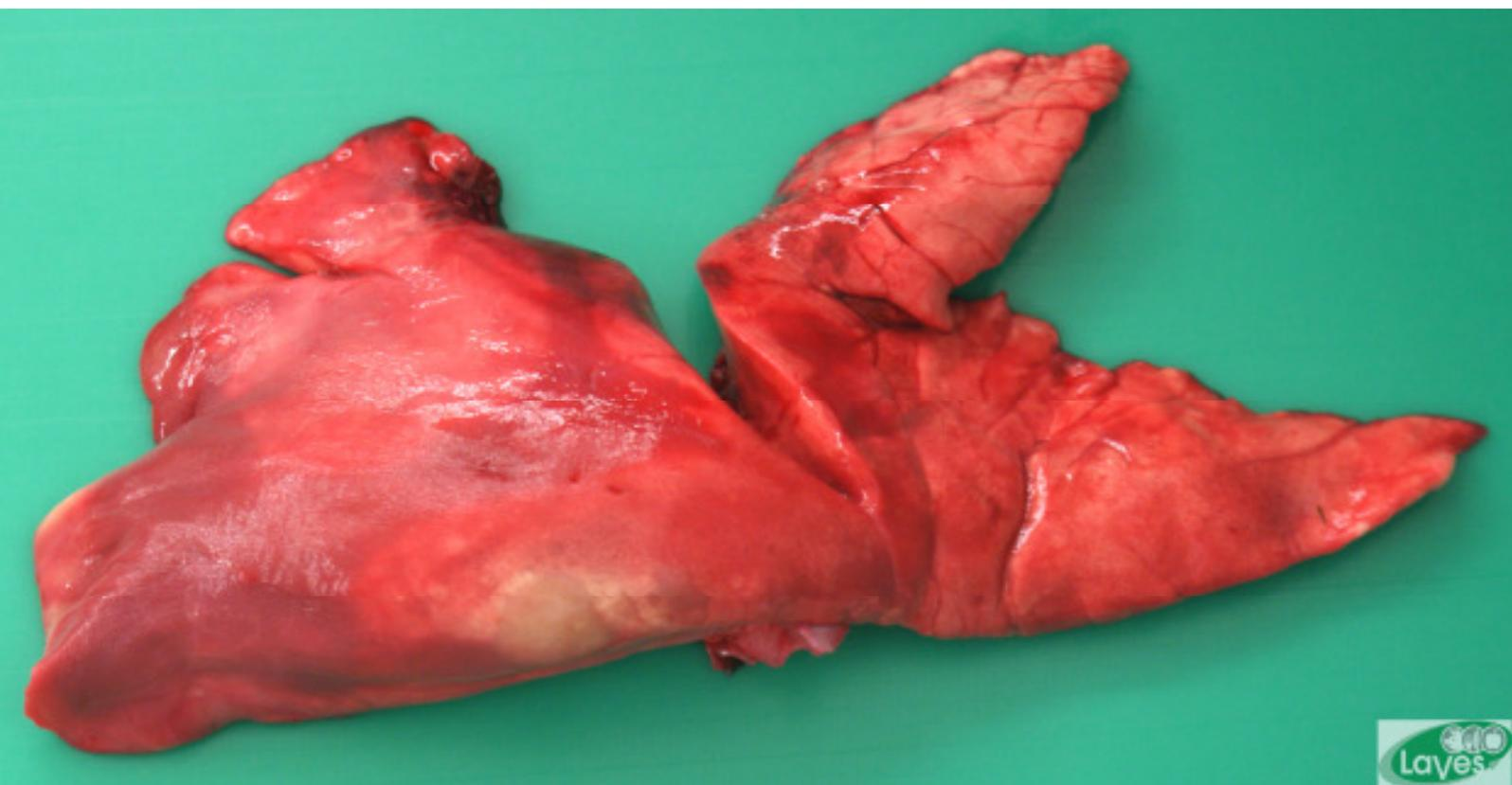

Lungenwurmbefall der Lunge eines Rehs

Gutartiger Bindegewebstumor



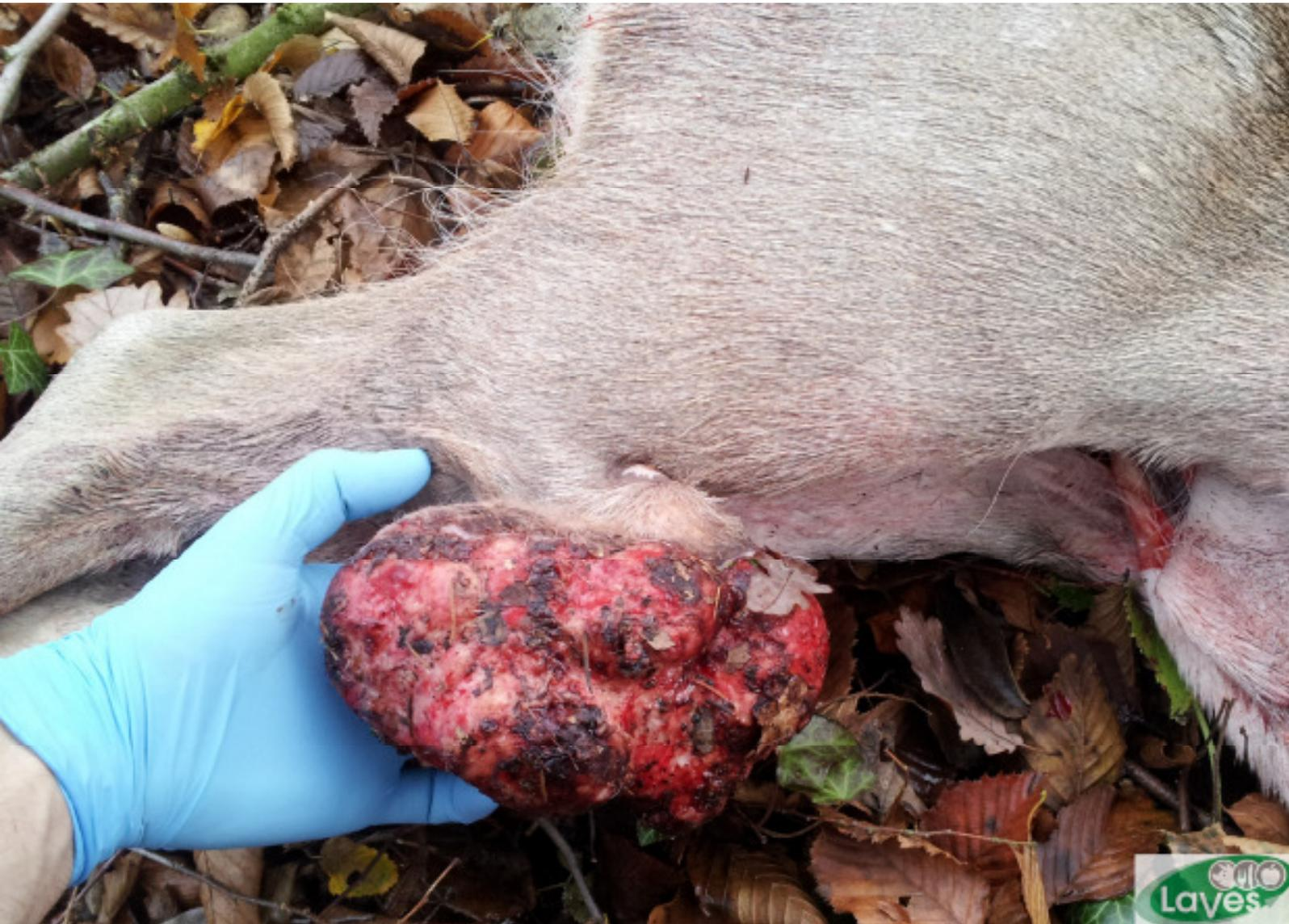

Bindegewebstumor am Knie eines Damwildes

Gutartiger Bindegewebstumor



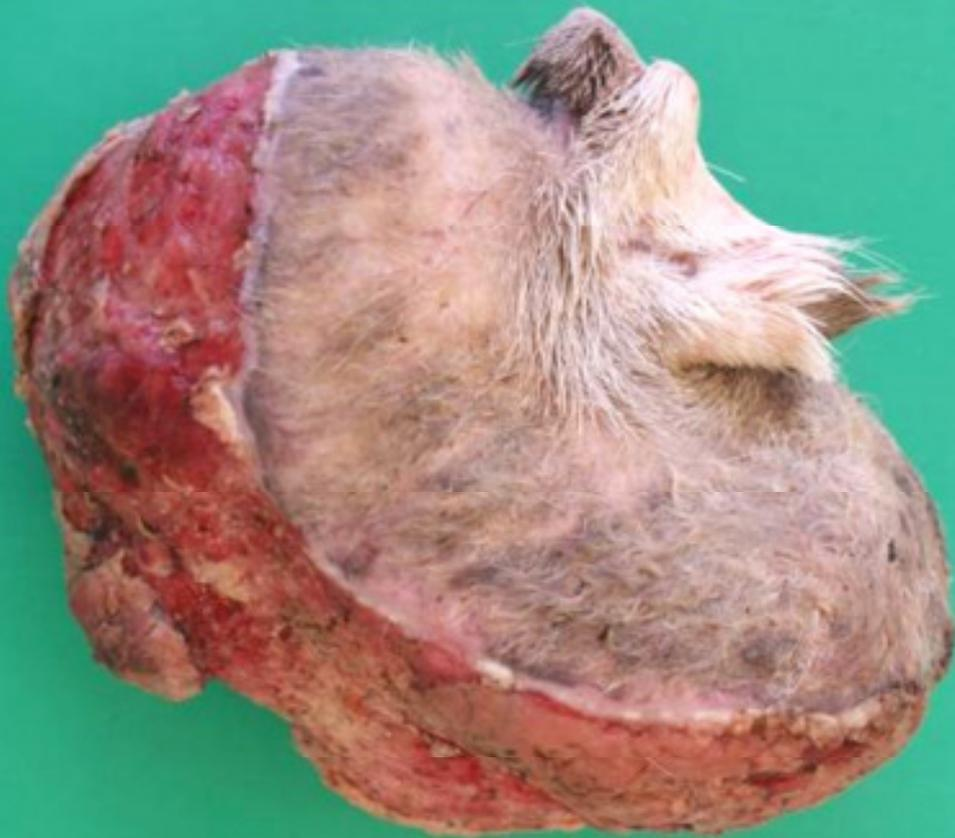

Bindegewebstumor am Knie eines Damwildes

Gutartiger Bindegewebstumor



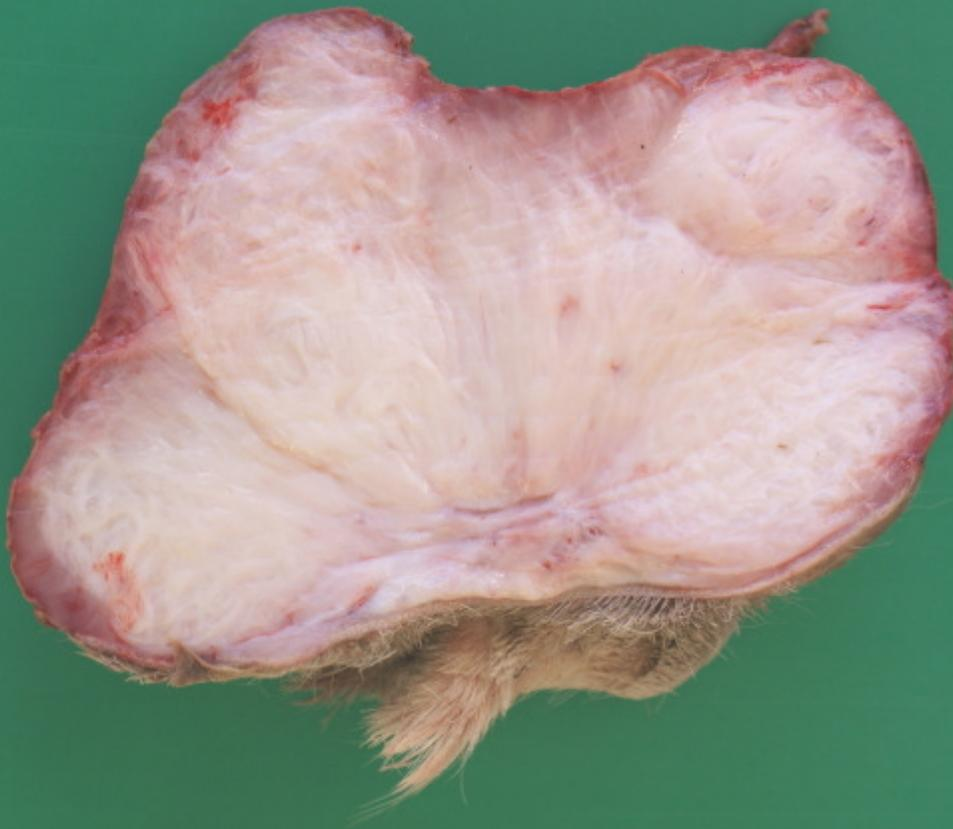

Querschnitt eines Bindegewebstumors am Knie
eines Damwildes

Gutartiger Knochentumor



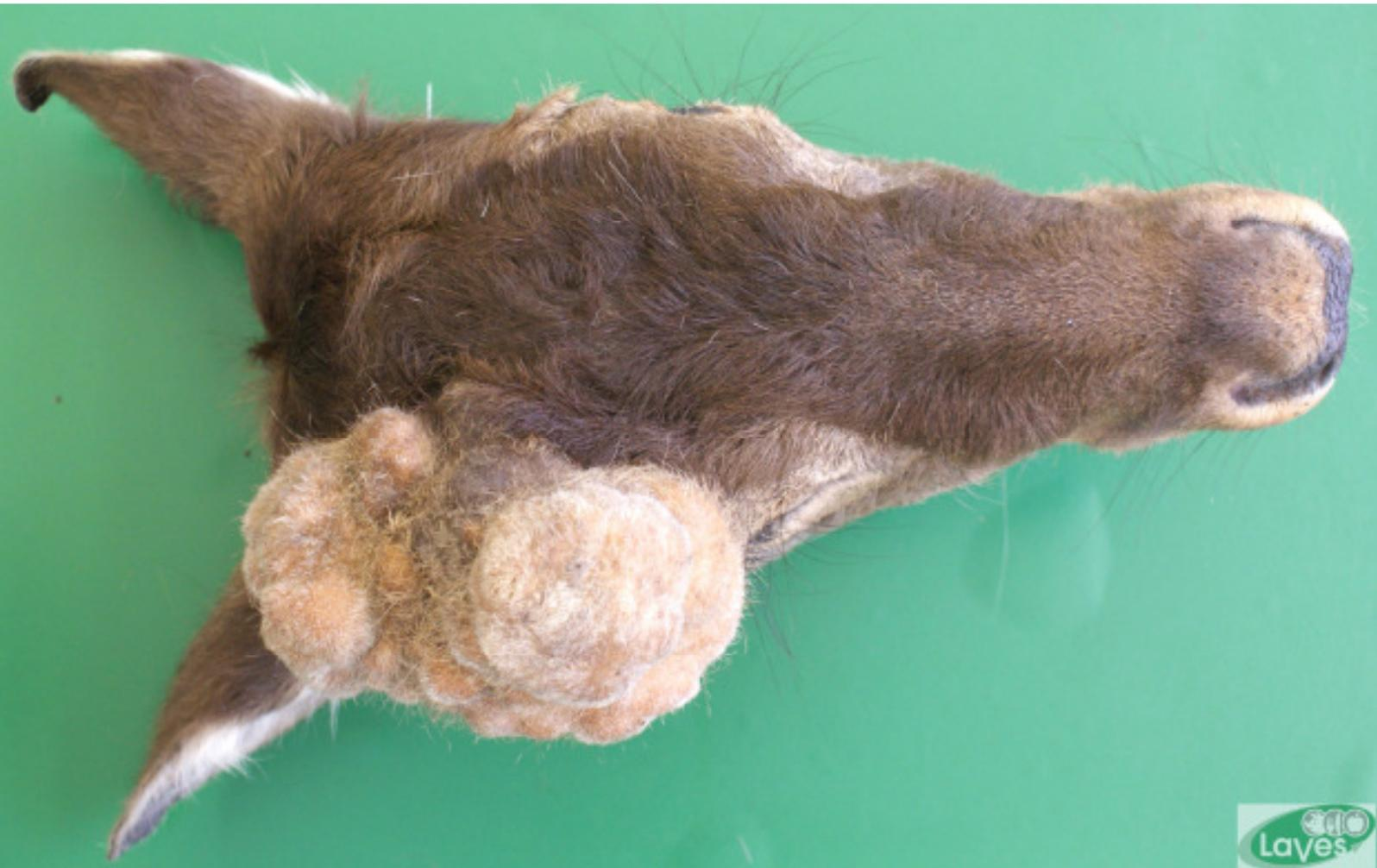

Gutartiger Knochentumor am Stirnbein eines
Damwildes

Missbildungen



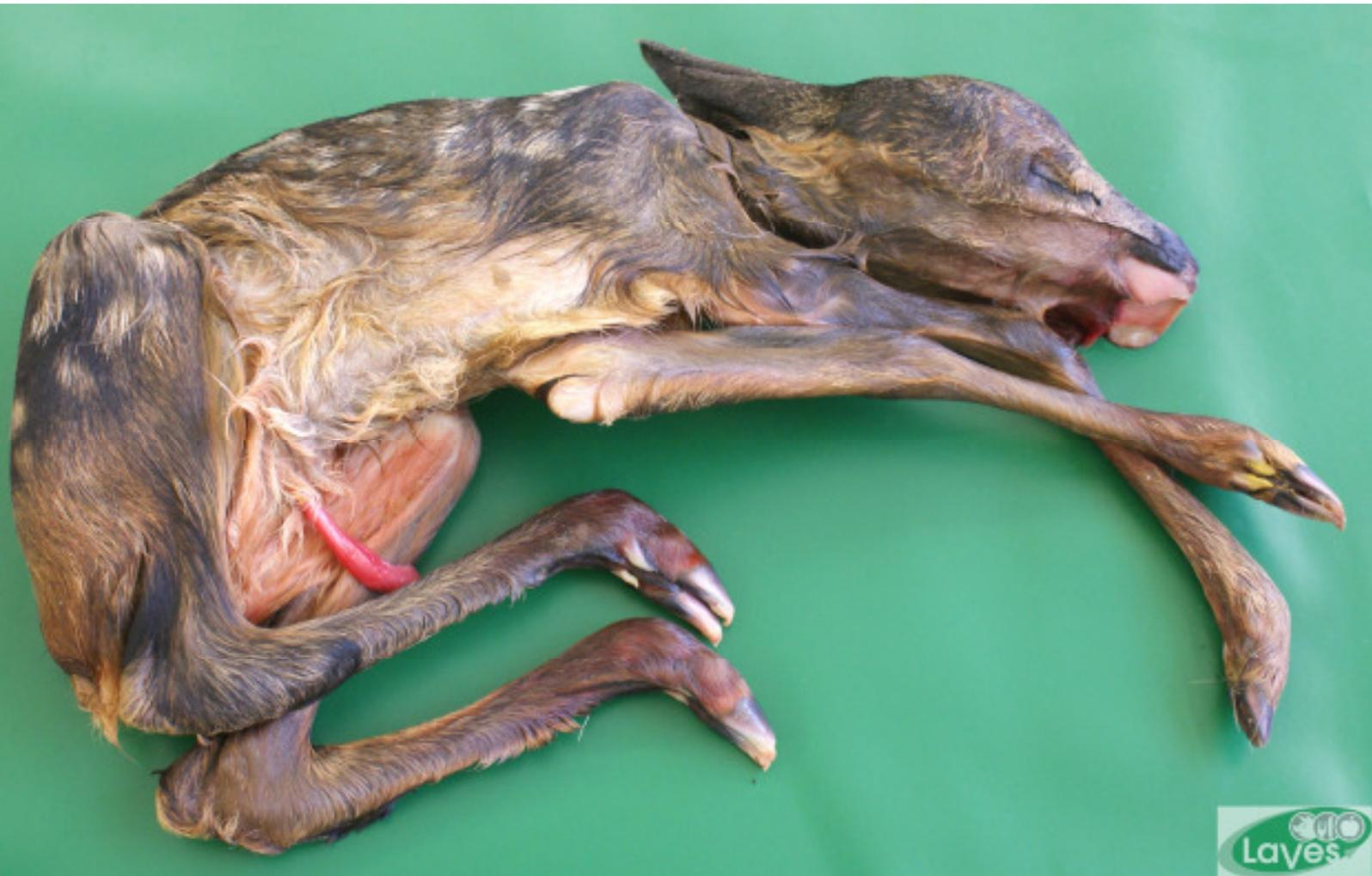

Missbildungen eines Rehkitz. Schmallenbergvirus?

(→ Virus nicht nachweisbar)

Salmonellose



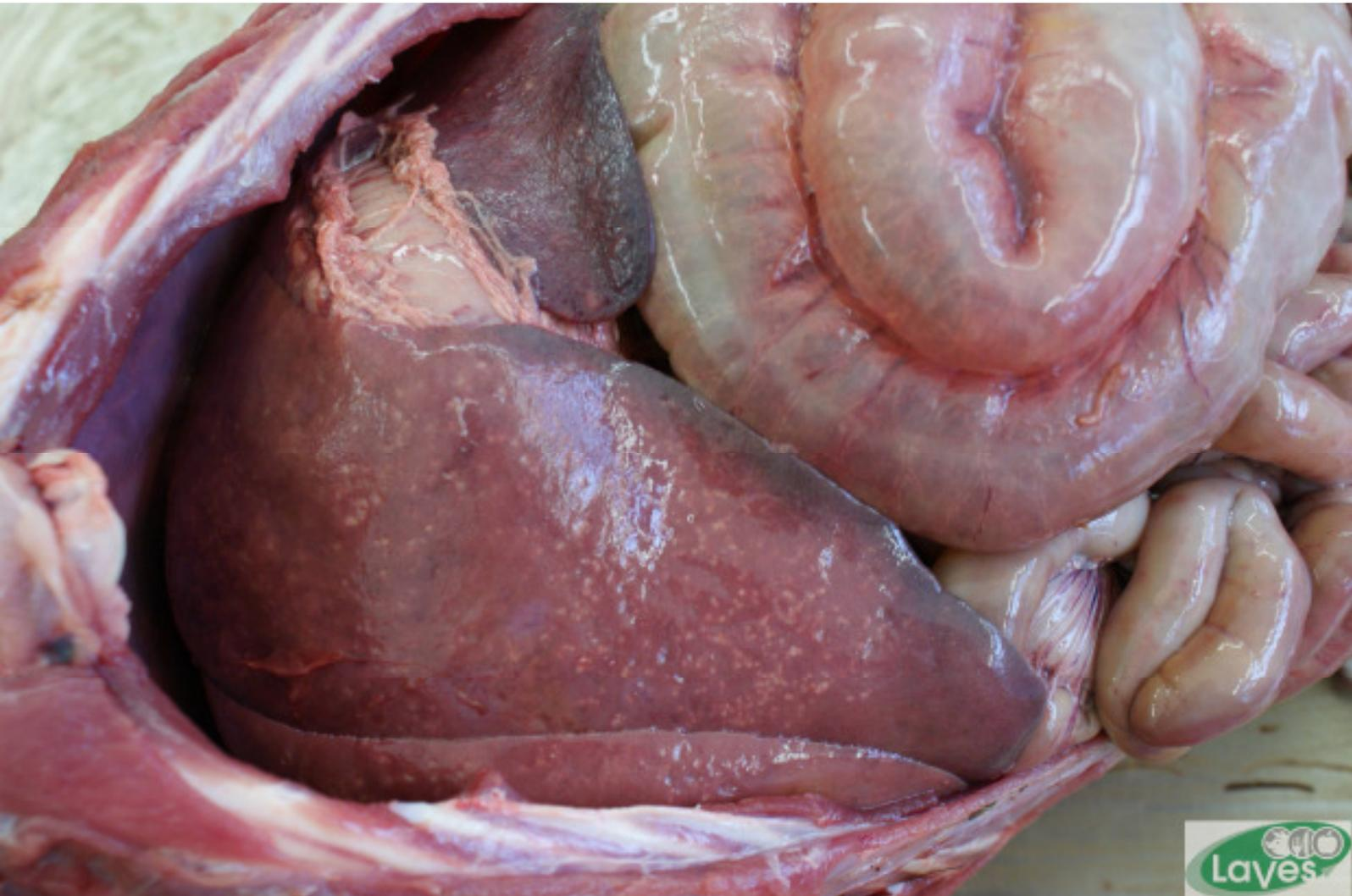

Zelluntergänge in der Leber eines Wildschweins mit einer Salmonelleninfektion

Eitrig-abszedierende Leberentzündung



Leber eines Fuchses mit bakterieller Infektion

Sarkosporidiose



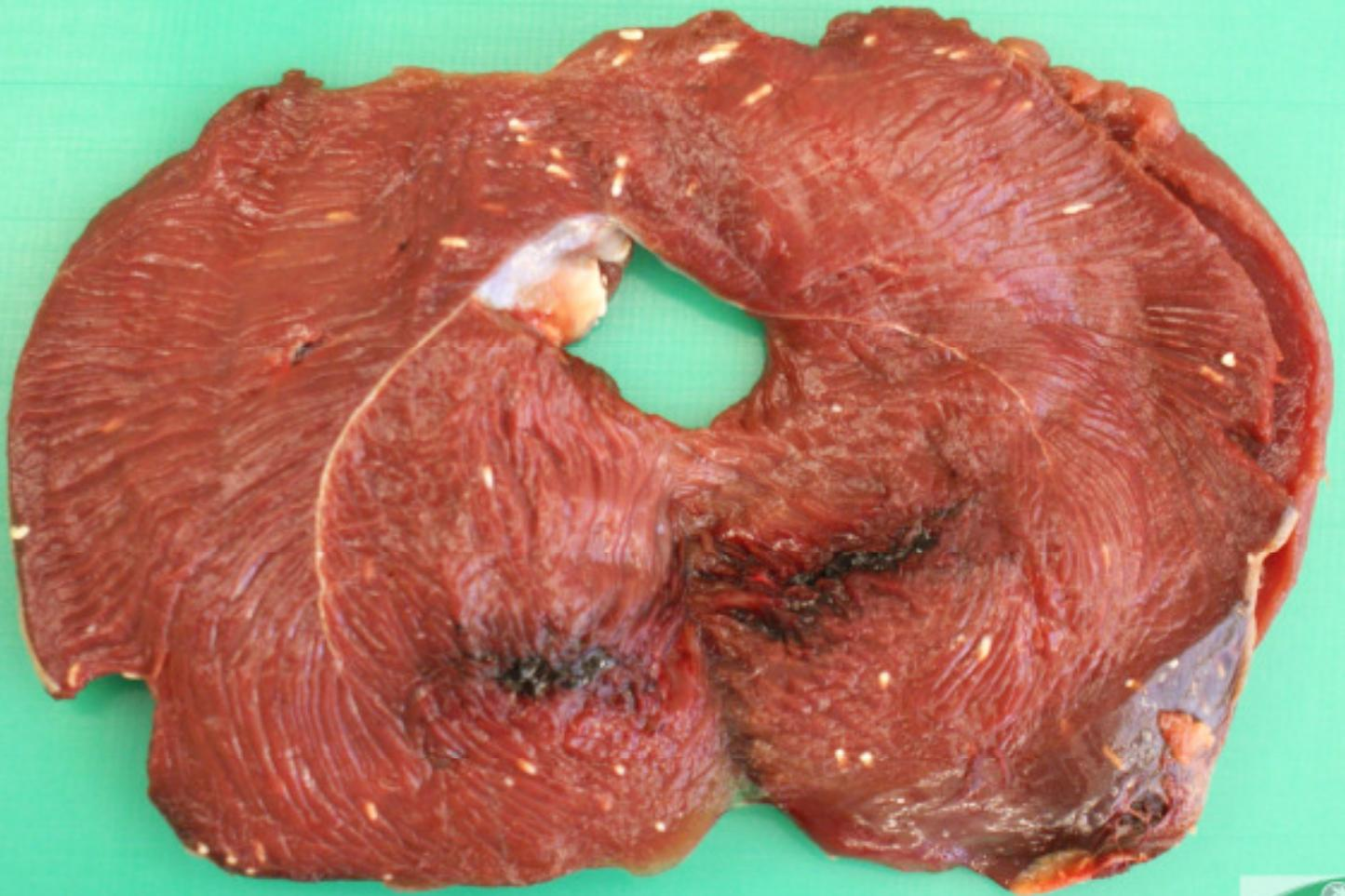

Befall des Brustmuskels einer Ente mit verkalkten Sarkosporidien

Gelber Knopf



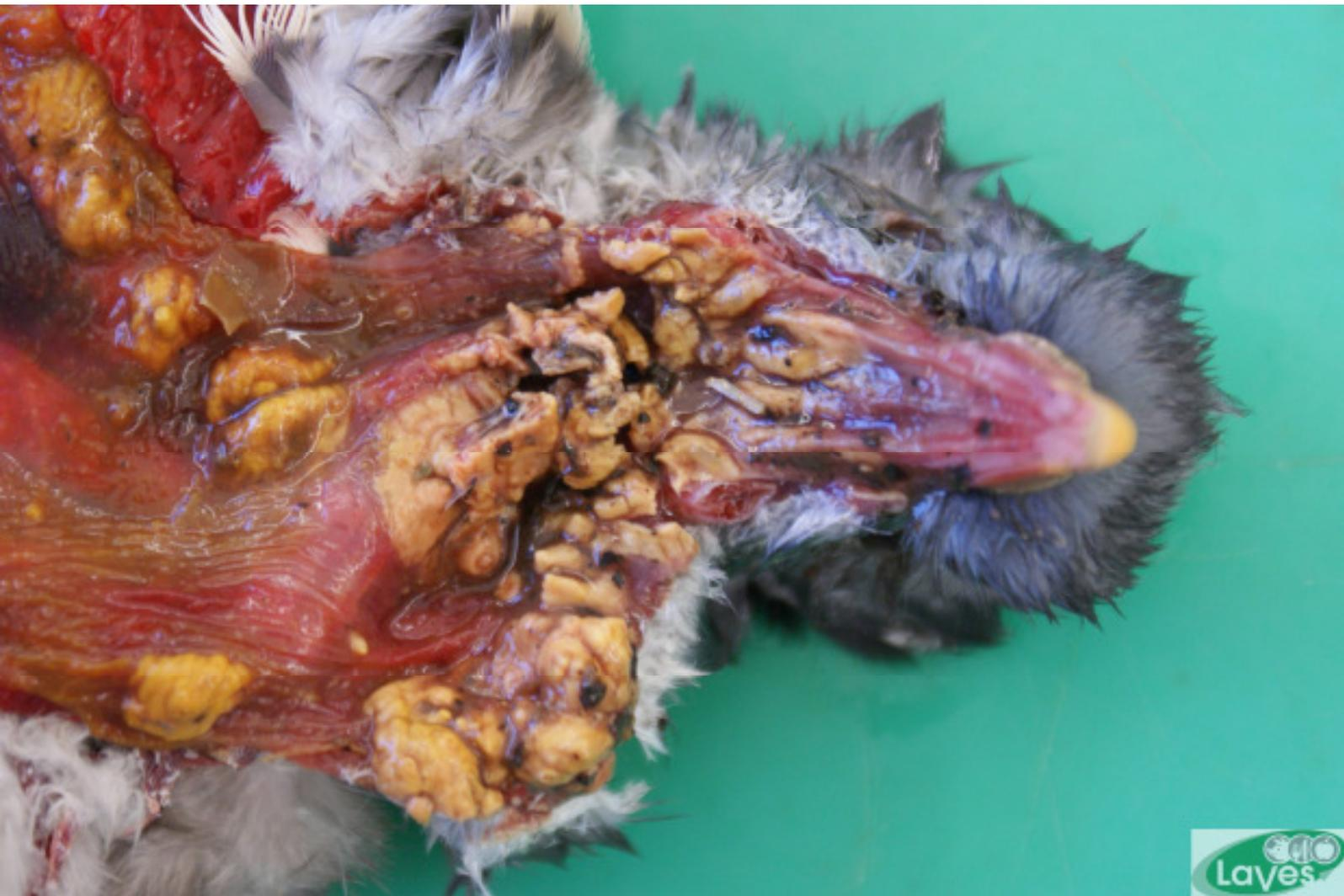

Befall der Speiseröhre und des Kropfes einer Taube
mit Trichomonaden



Folgen Sie uns
auf Twitter:

<https://twitter.com/LAVESnds>